

MEDICINA 2018



MINISTERIO
DE SANIDAD, CONSUMO
Y BIENESTAR SOCIAL

PRUEBAS SELECTIVAS 2018

MÉDICOS

CUADERNILLO DE IMÁGENES

ADVERTENCIA IMPORTANTE

1. **MUY IMPORTANTE:** Compruebe que este Cuadernillo de Examen de Imágenes, integrado por 35 imágenes, lleva todas sus páginas y no tiene defectos de impresión. Si detecta alguna anomalía, pida otro a la Mesa.
2. Recuerde que el tiempo de realización de este ejercicio es de **cinco horas improrrogables**.
3. Podrá retirar su Cuaderno de Examen una vez finalizado el ejercicio y hayan sido recogidas las "Hojas de Respuesta" por la Mesa.

IMAGEN 1

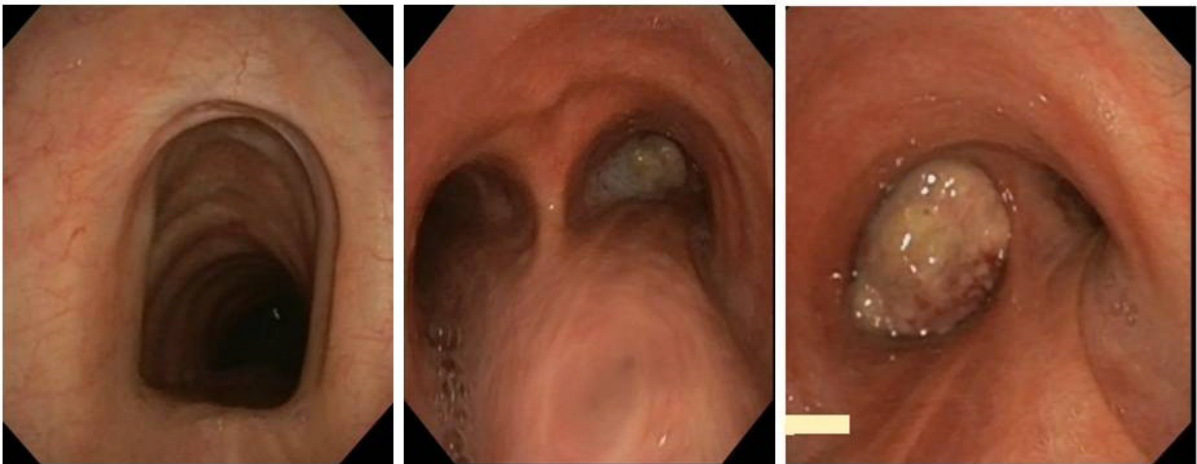

IMAGEN 2

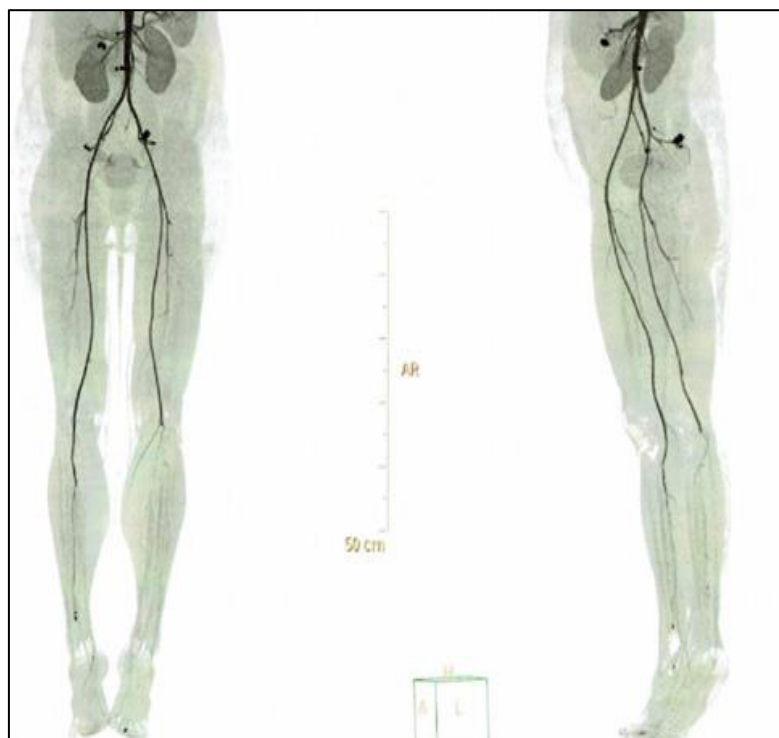

IMAGEN 3



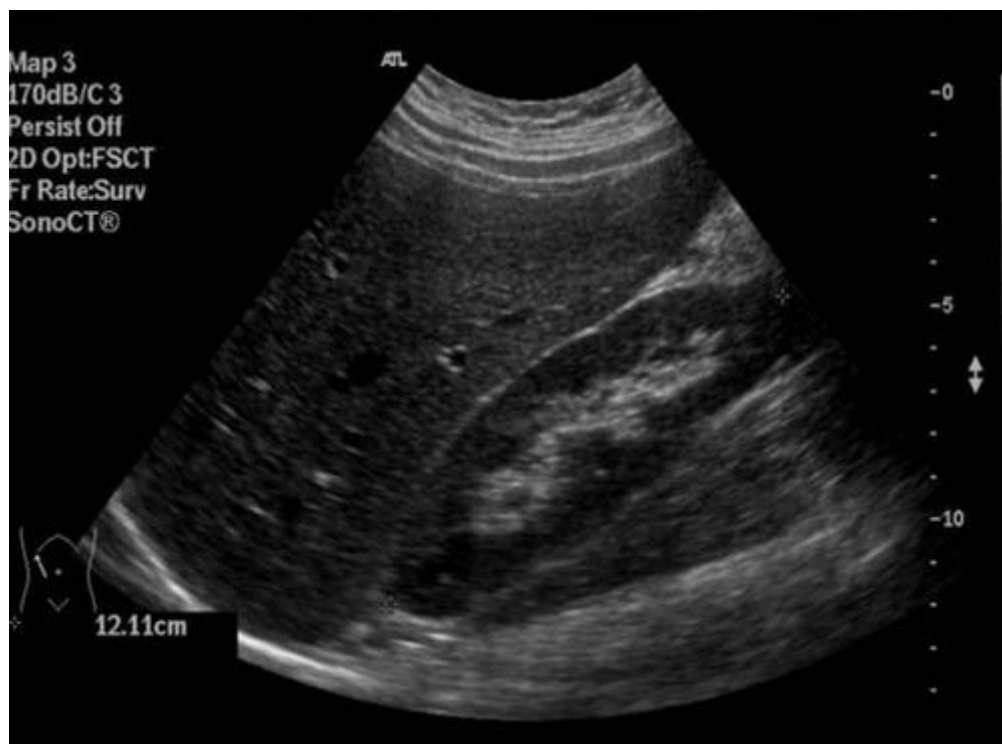

IMAGEN 4

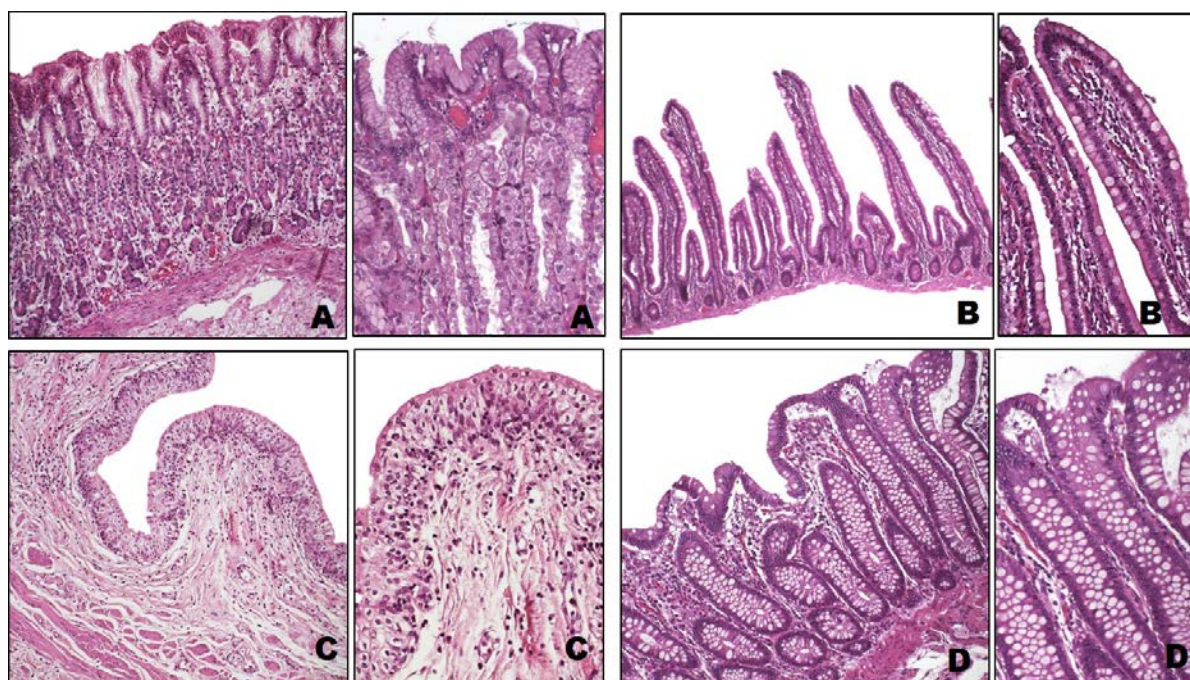

IMAGEN 5

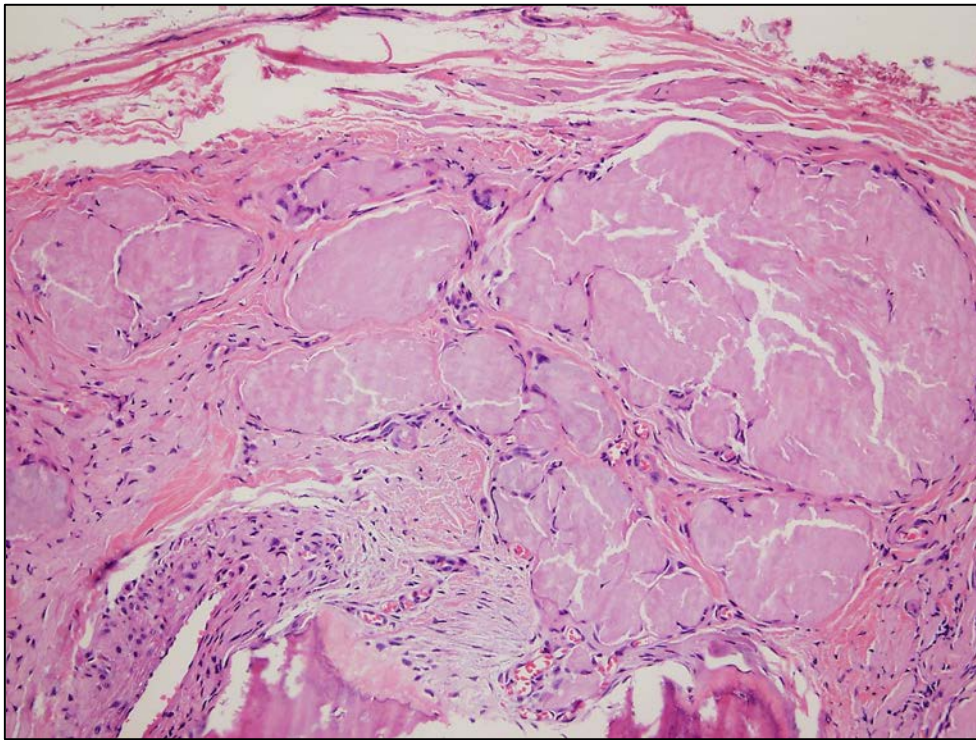

IMAGEN 6



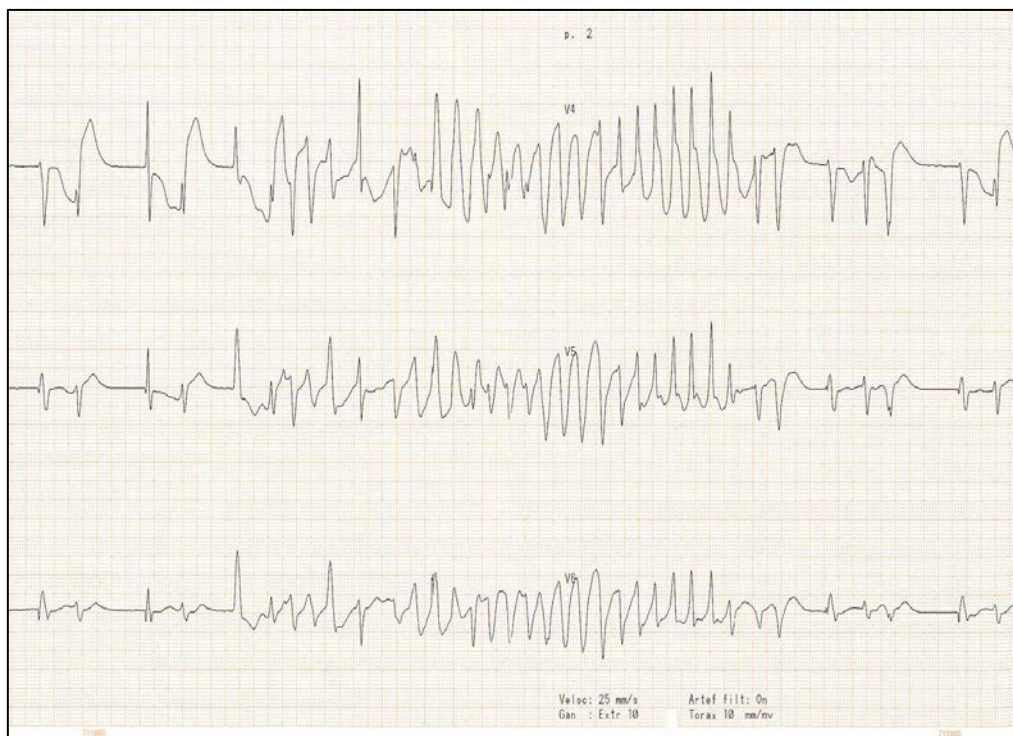

IMAGEN 7

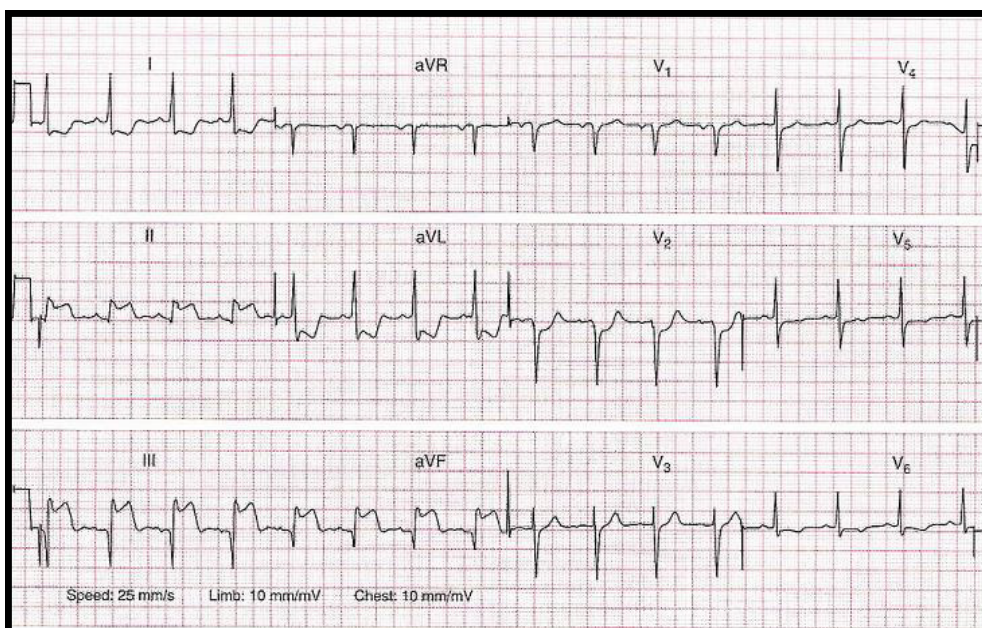

IMAGEN 8



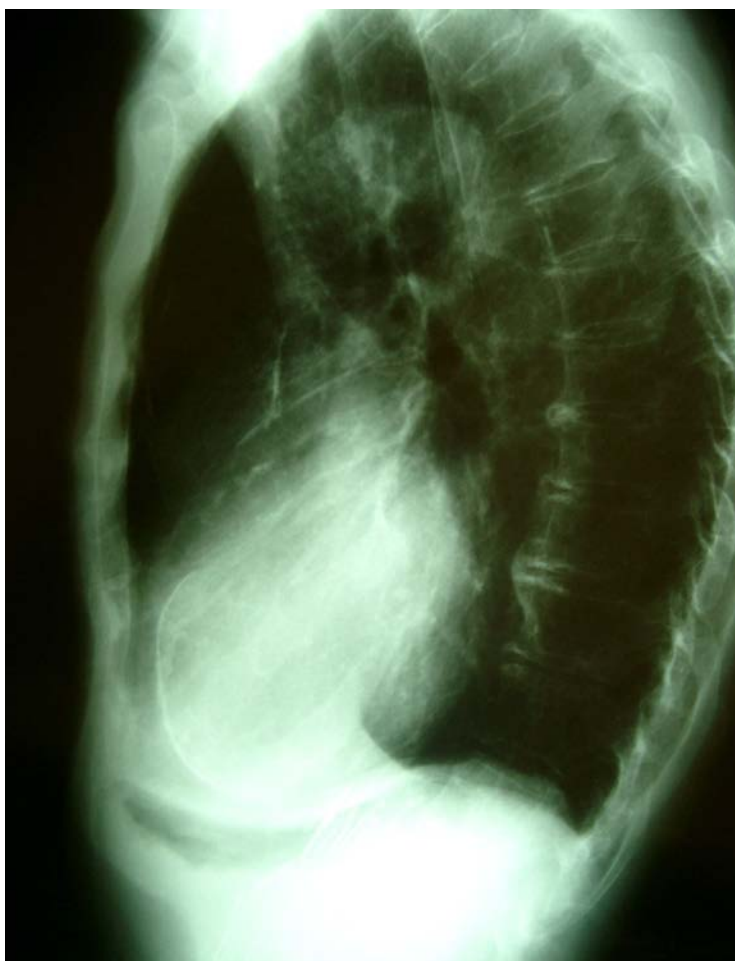

IMAGEN 9

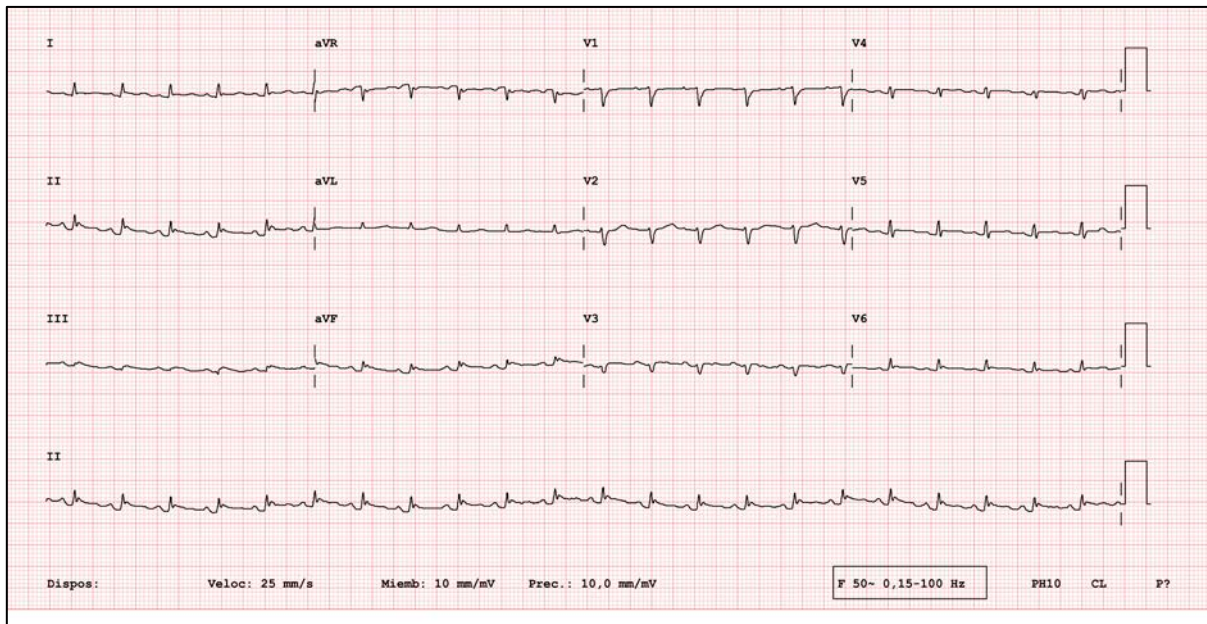

IMAGEN 10

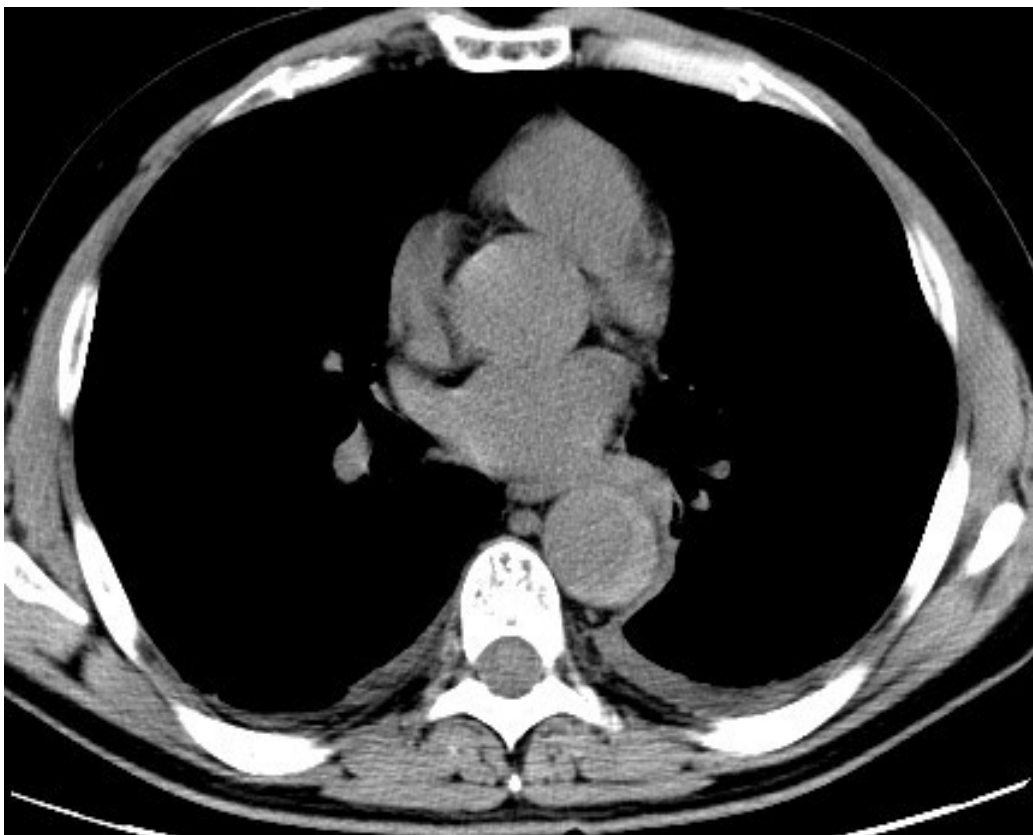

IMAGEN 11



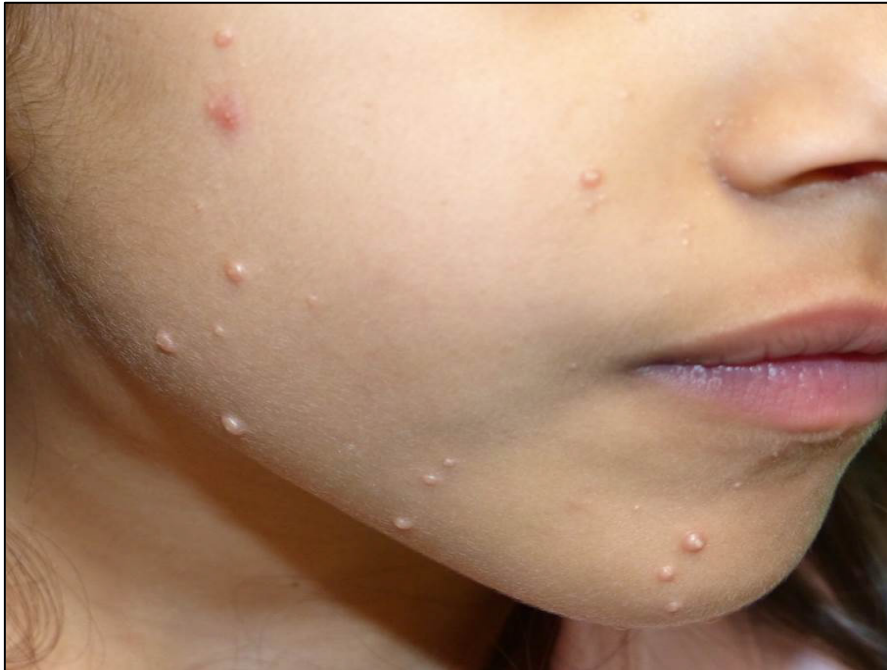

IMAGEN 12



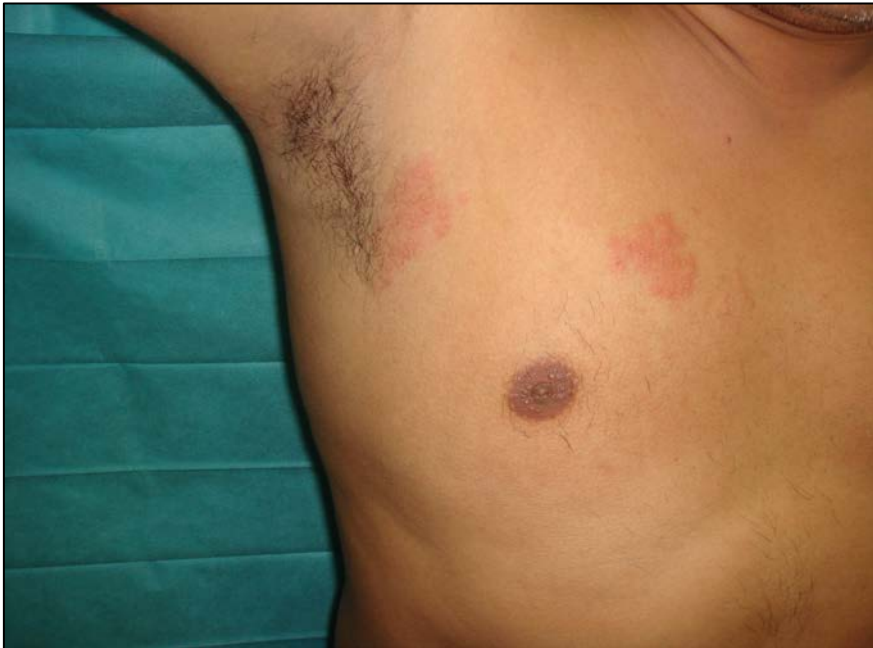

IMAGEN 13

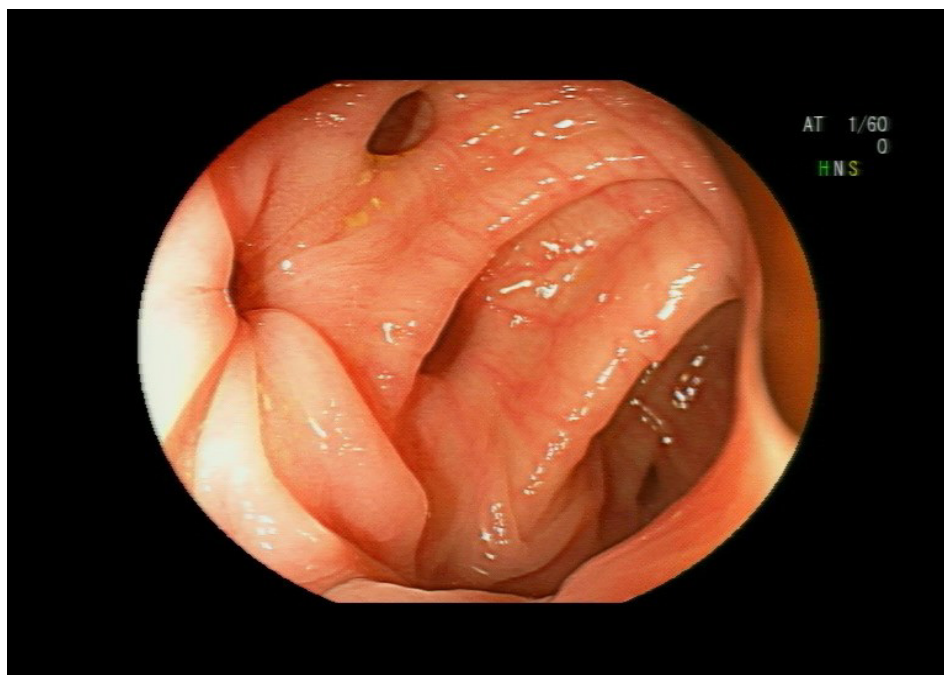

IMAGEN 14

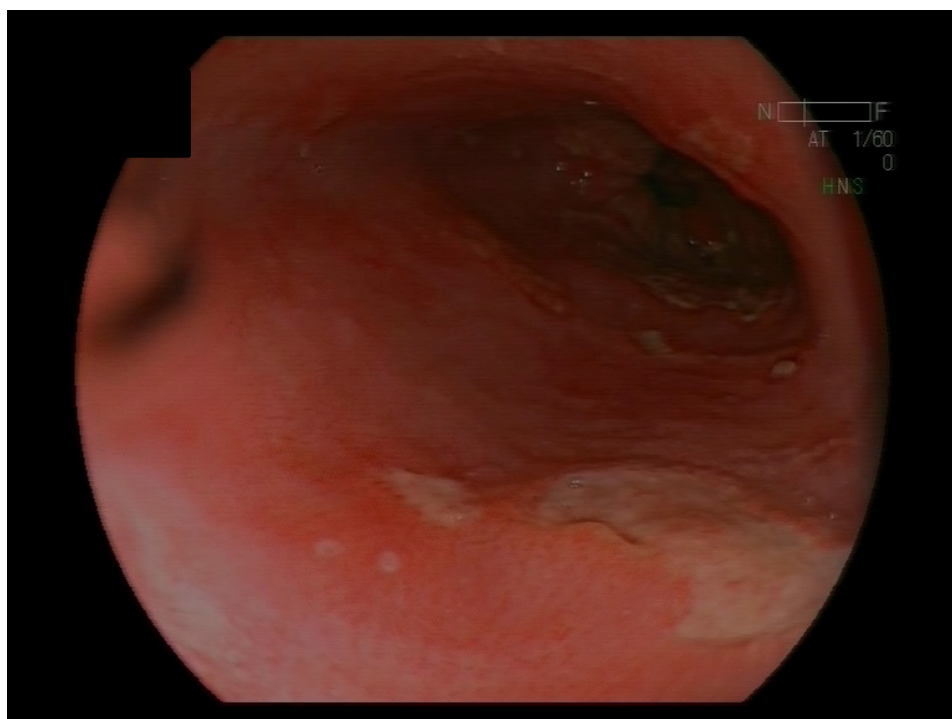

IMAGEN 15



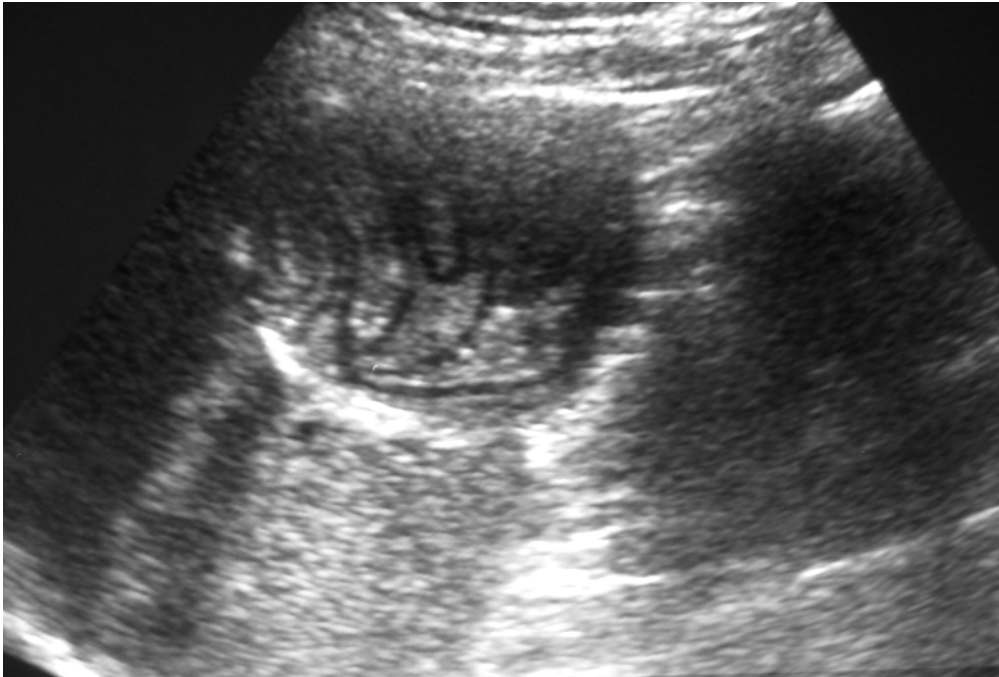

IMAGEN 16

IMAGEN 17

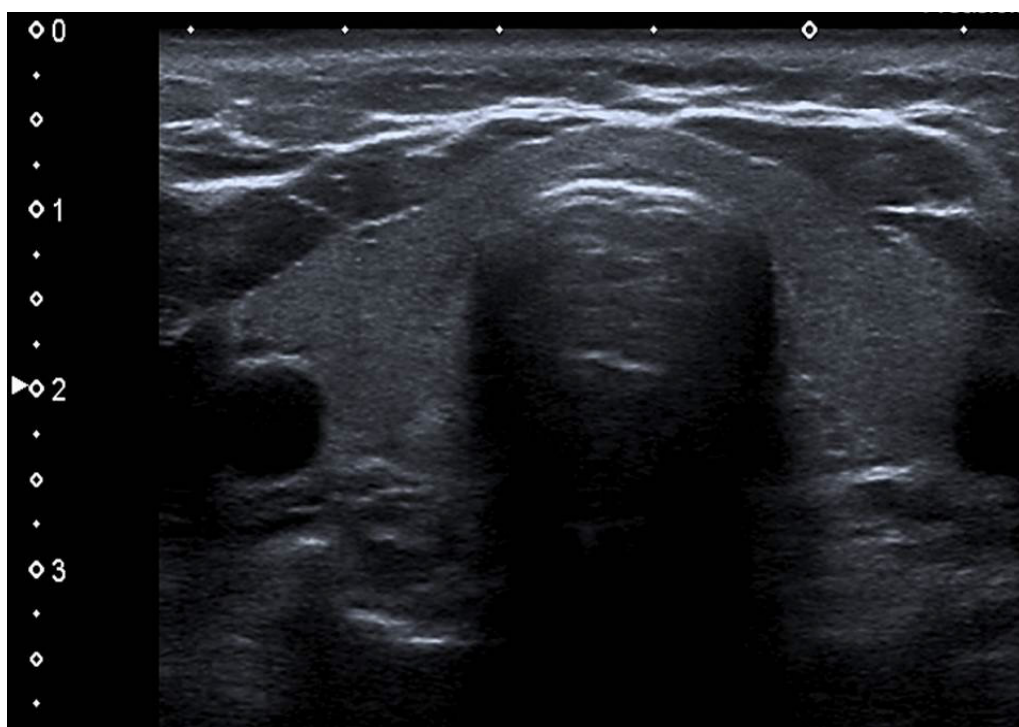

IMAGEN 18

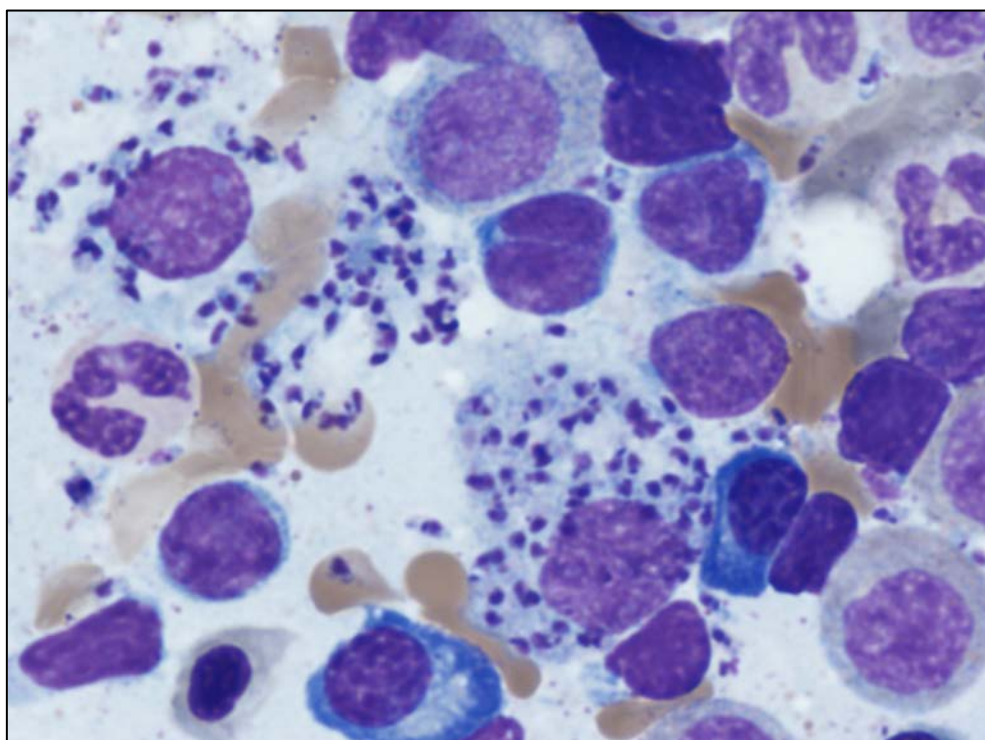

IMAGEN 19



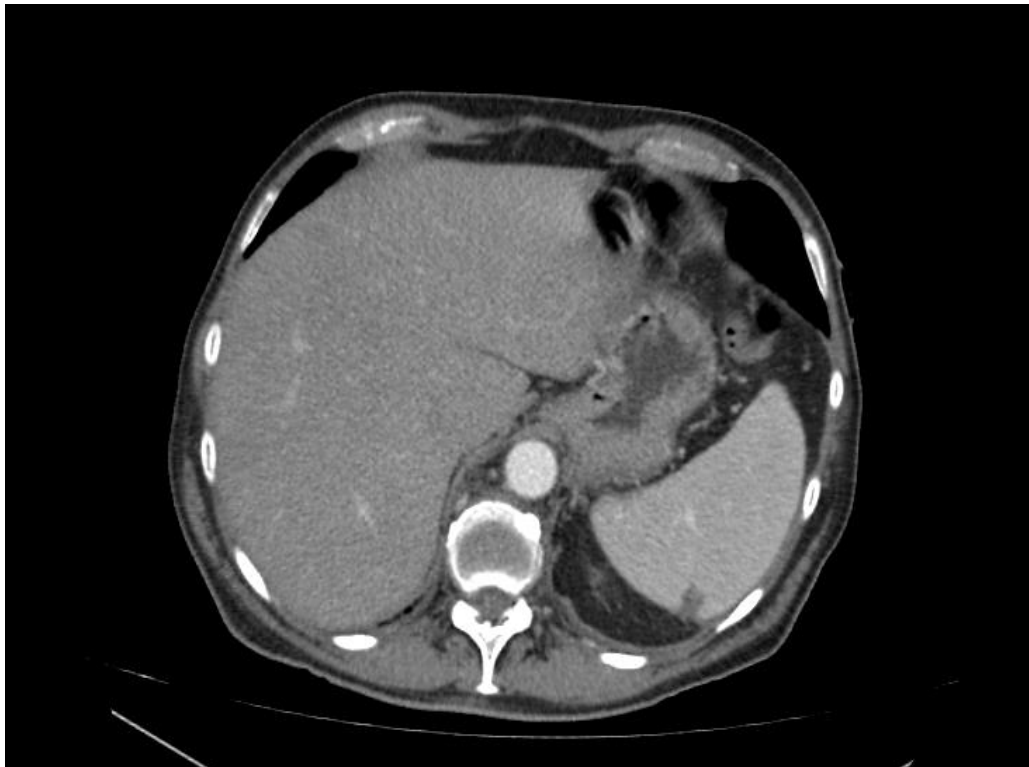

IMAGEN 20



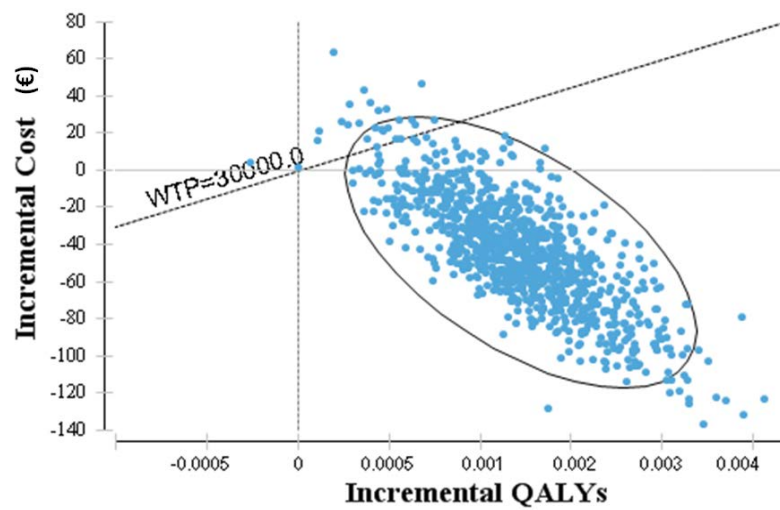

WTP = willingness to pay (disponibilidad a pagar); QALY = quality adjusted life years (años de vida ajustados por calidad).

IMAGEN 21

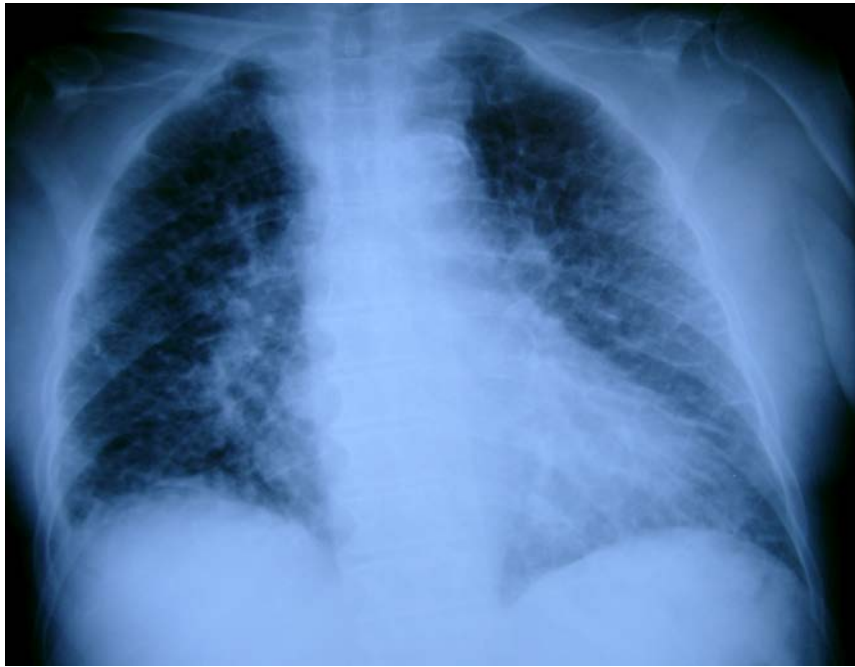

IMAGEN 22



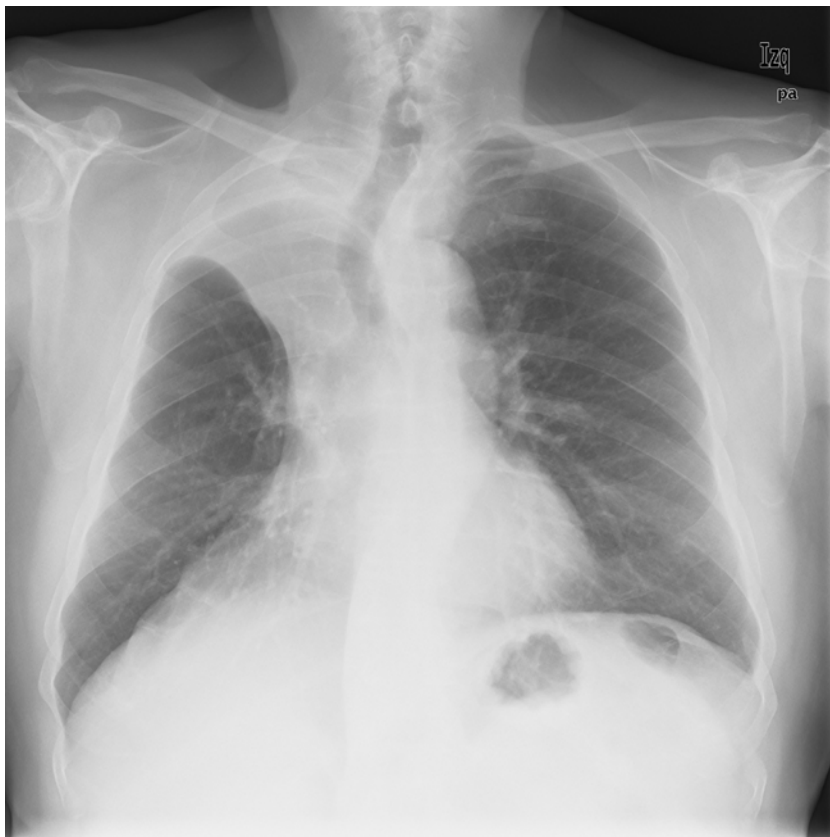

IMAGEN 23

Espirometría y curva Flujo-Volumen

Apellidos: xxx Identificación: xx
 Nombre: xxxx Grupo teóricos: Standard
 F. Nacimiento: 25/04/1956 Edad: 62 Años
 Sexo: mujer Altura: 156,0 cm
 Peso: 64,0 kg



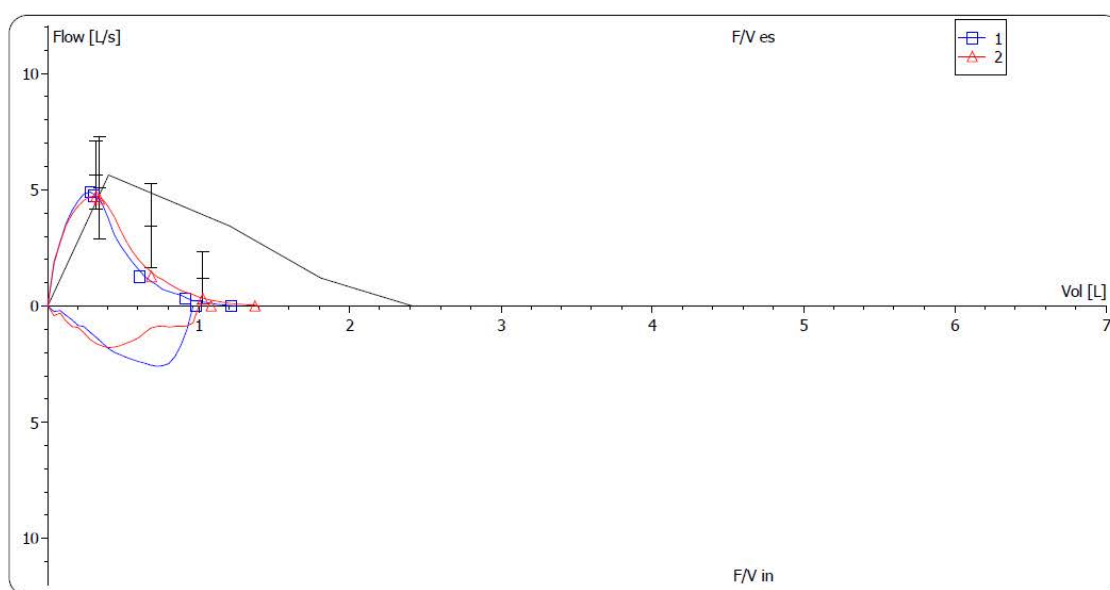

ESPIROMETRIA		Med1	Teórico	%Med1/Teor	Med2	%Med2/Teor	%Difer
FVC	[L]	1.21	2.41	50.4	1.27	52.6	4.4
FEV 1	[L]	0.98	2.01	48.7	1.01	50.2	3.1
FEV 1 % FVC	[%]	80.63	77.32	104.3	79.53	102.8	-1.5
PEF	[L/s]	4.89	5.61	87.1	4.72	84.1	-3.4
FEF 25	[L/s]	4.73	5.07	93.3	4.59	90.4	-3.1
FEF 50	[L/s]	1.26	3.43	36.8	1.25	36.5	-0.8
FEF 75	[L/s]	0.31	1.20	26.2	0.30	24.9	-4.8
MMEF 75/25	[L/s]	0.94	2.76	34.2	0.90	32.7	-4.1

ABREVIATURAS:

FVC: Capacidad Vital Forzada, **FEV1:** Volumen Espiratorio Forzado primer segundo, **PEF:** Flujo Espiratorio Pico, **FEF:** Flujo Espiratorio Forzado al 25, 50 y 75% de la FVC, **MMEF 25/75:** Flujo Mesoexpiratorio Máximo,

Med1: medición basal, **Med2:** Medición postobroncodilatador, **%Difer:** % de diferencia entre Med1 y med2

IMAGEN 24

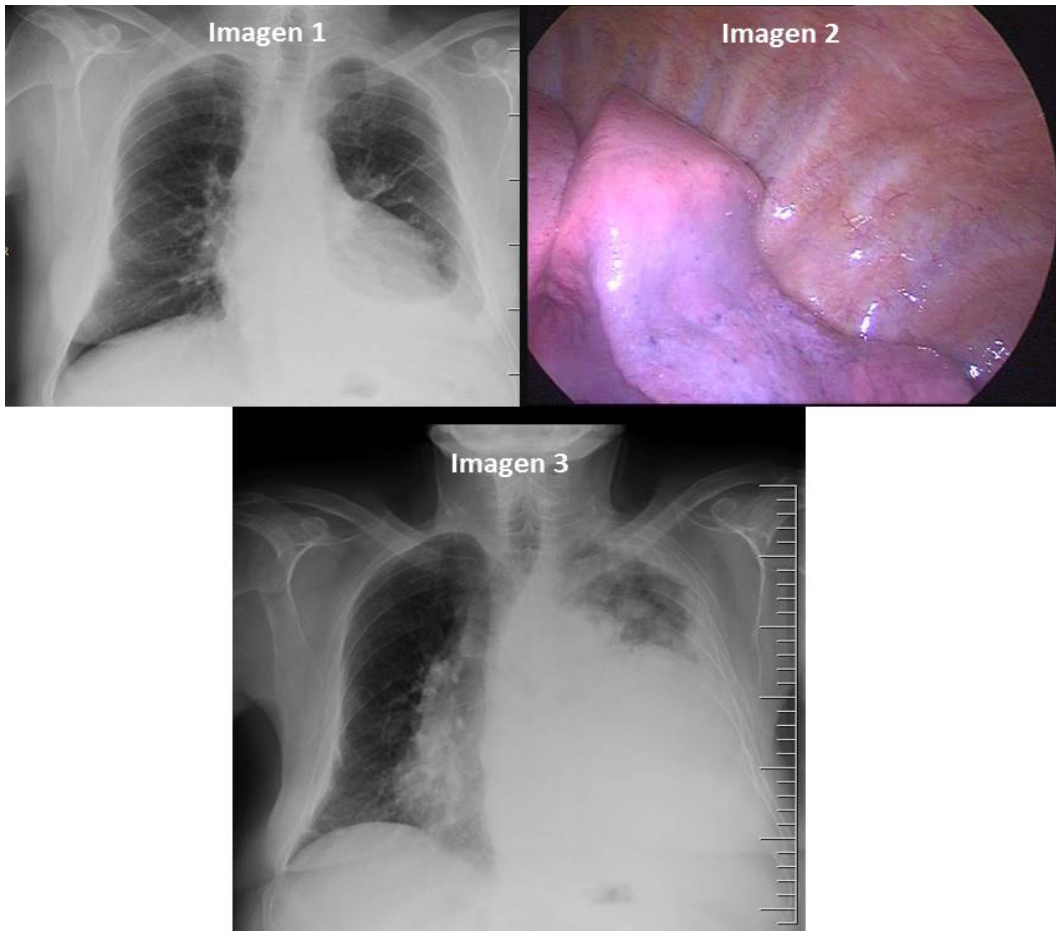

IMAGEN 25

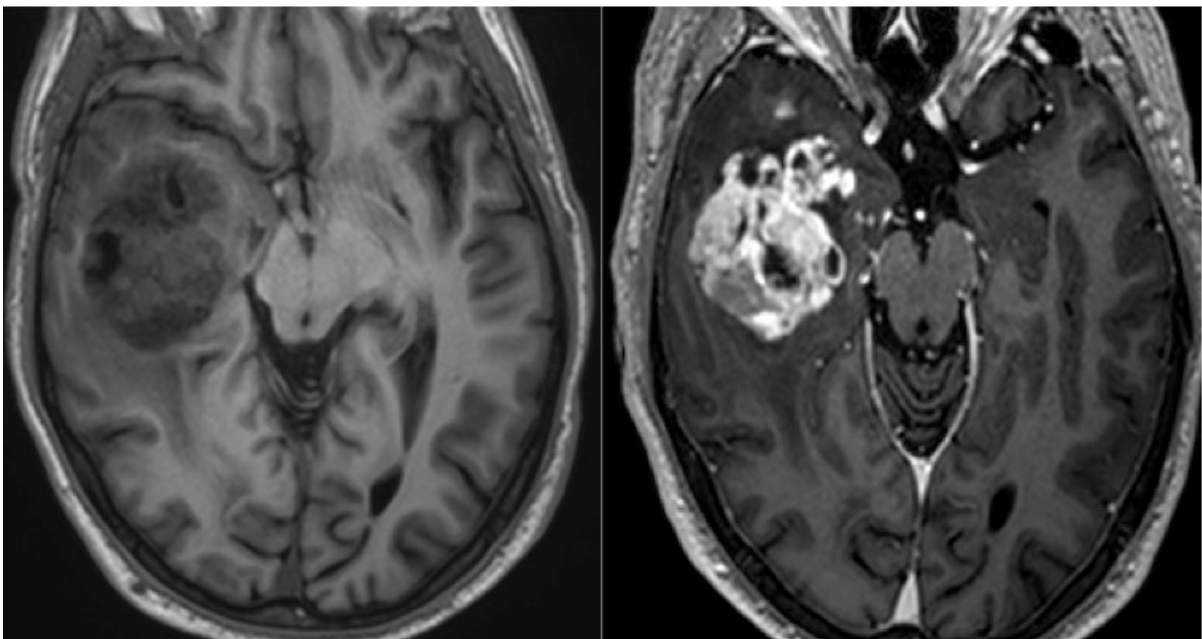

IMAGEN 26



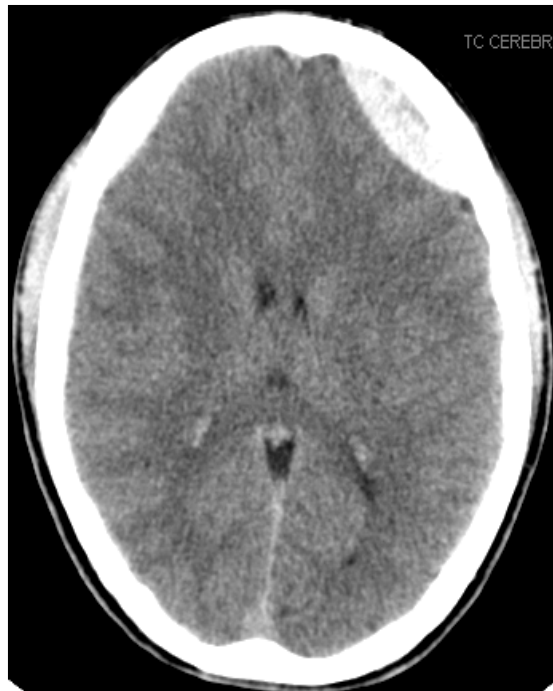

IMAGEN 27

Reconstrucción
coronal TCMD*



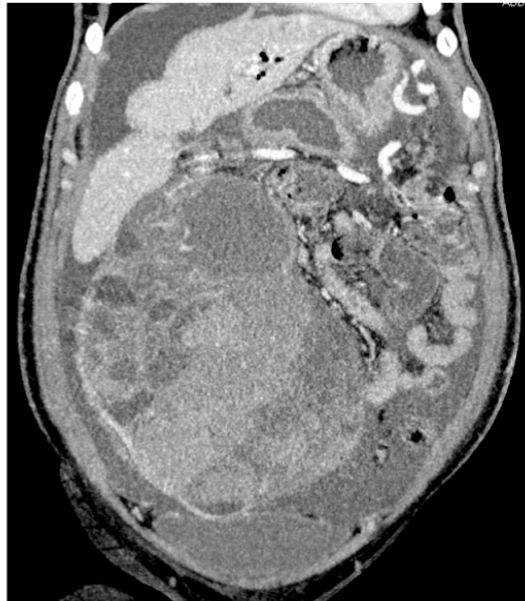

*Tomografía Computarizada Multidetector

IMAGEN 28

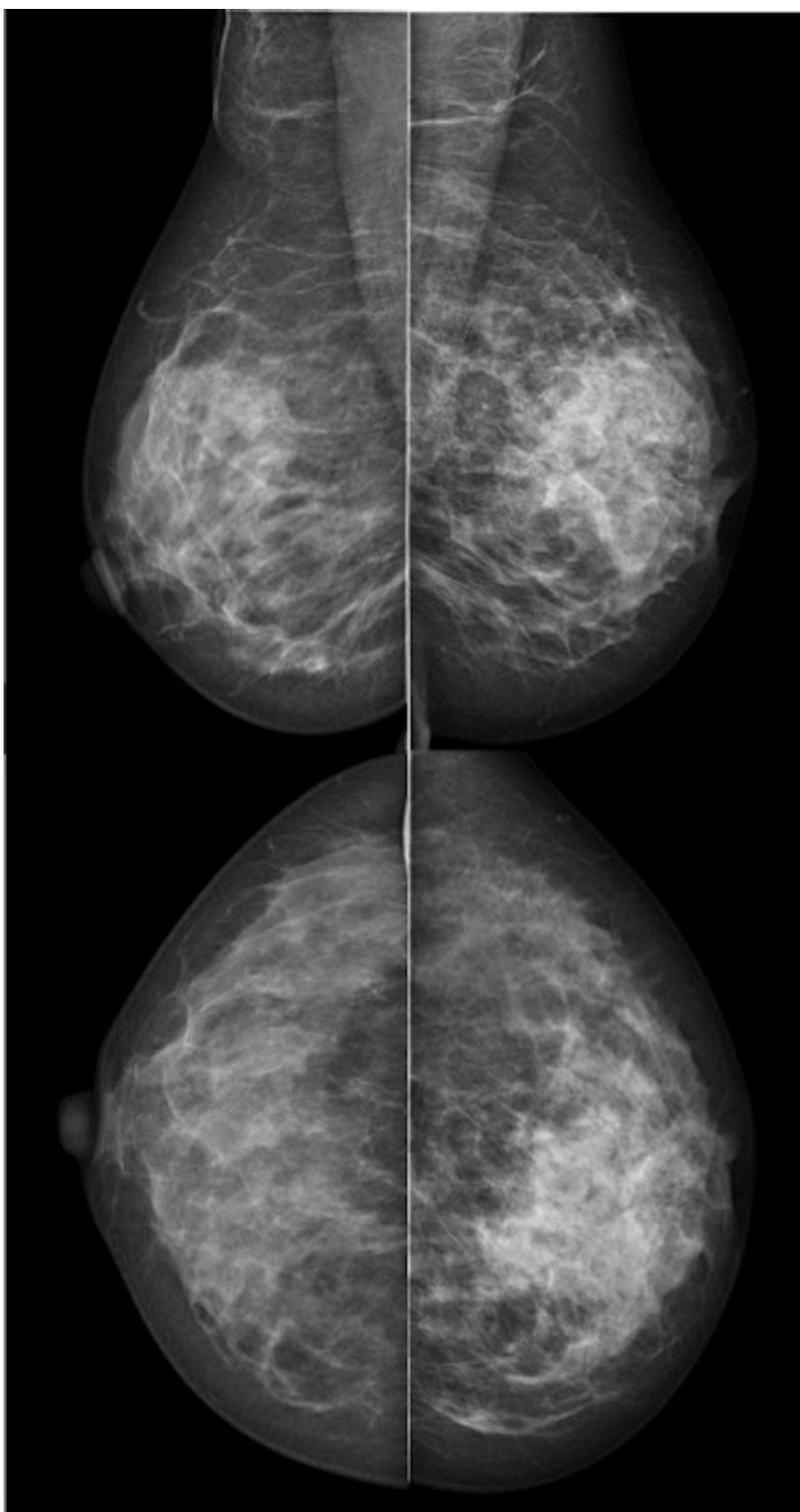

IMAGEN 29

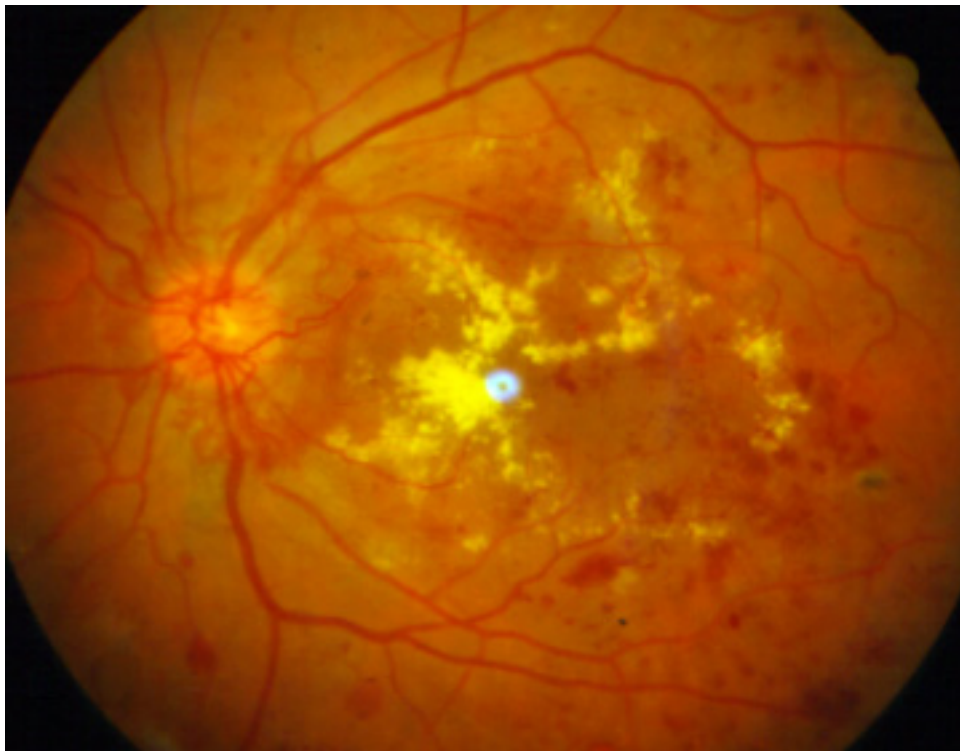

IMAGEN 30

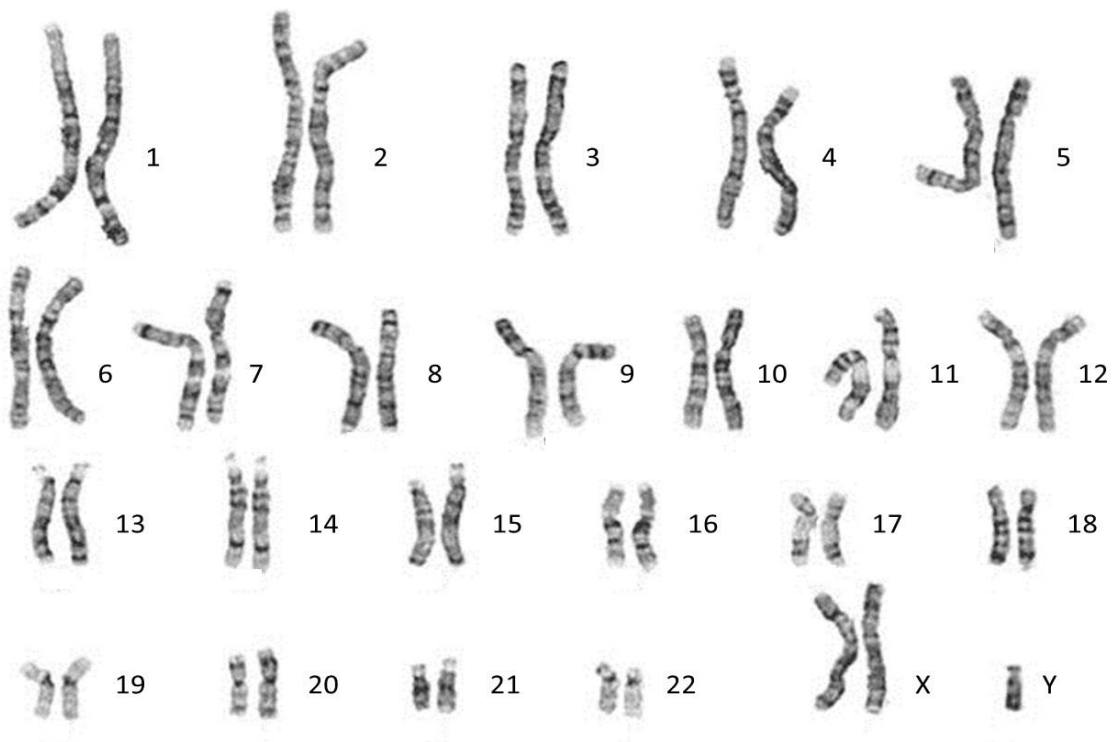

IMAGEN 31

Oído derecho



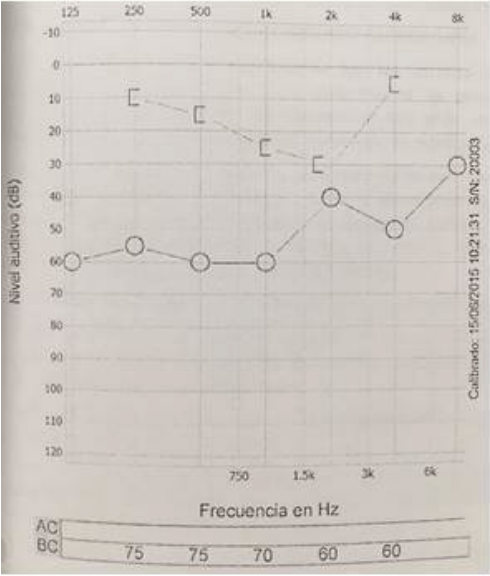

Oído izquierdo

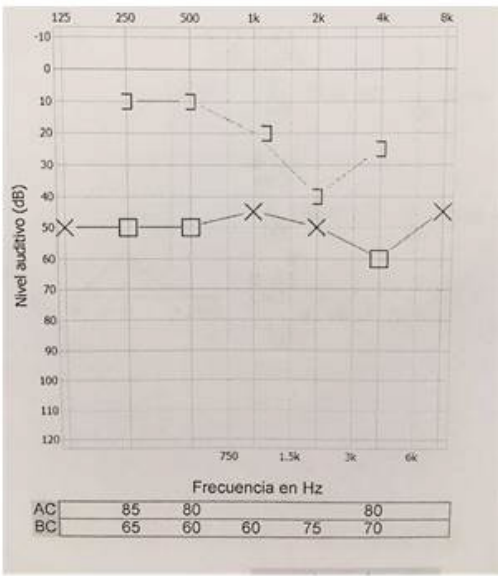

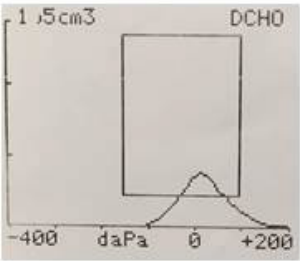

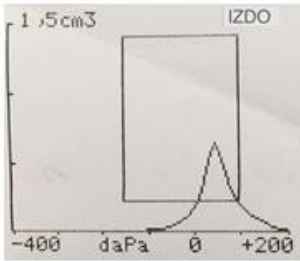

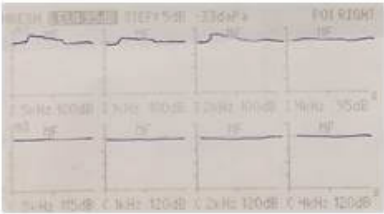

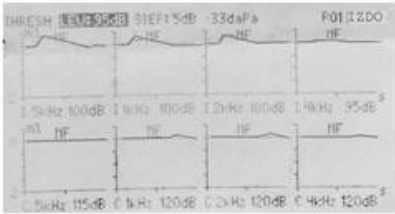

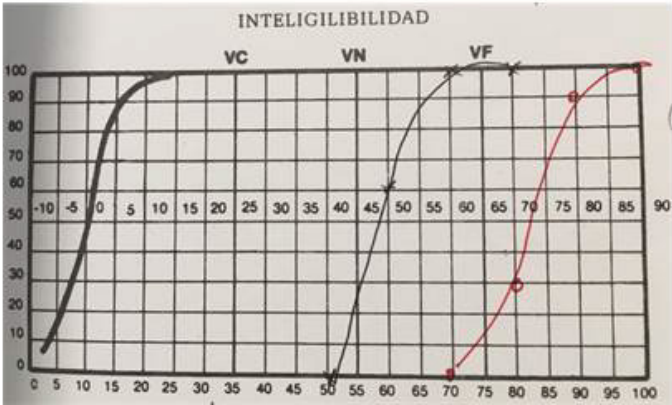

IMAGEN 32

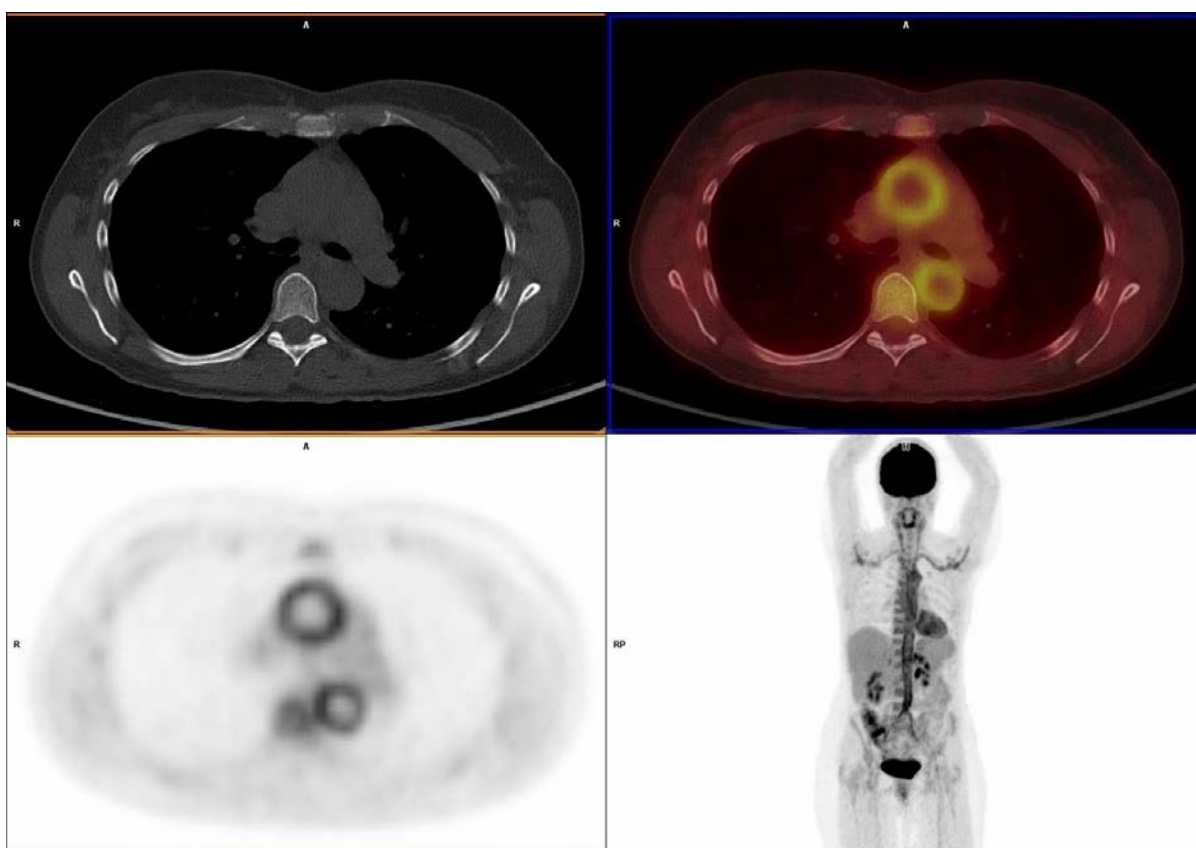

IMAGEN 33



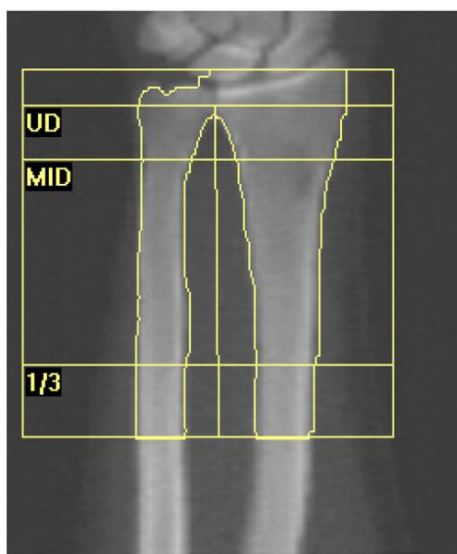

k = 1.206, d0 = 62.1
207 x 103, Forearm Length: 28.0 cm

Scan Information:

Scan Date: 14 March 2012 ID: A0314120B
Scan Type: a L.Forearm
Analysis: 14 March 2012 09:40 Version 13.2:5
Left Forearm
Operator: EE
Model: QDR 4500W (S/N 50014)
Comment:

DXA Results Summary:

Radius + Ulna	Area (cm ²)	BMC (g)	BMD (g/cm ²)	T - score	Z - score
UD	6.40	2.61	0.407	-1.8	-1.0
MID	15.53	8.38	0.539	-2.8	-2.2
1/3	5.20	3.59	0.691	-2.3	-1.5
Total	27.13	14.58	0.537	-2.6	-1.9

IMAGEN 34



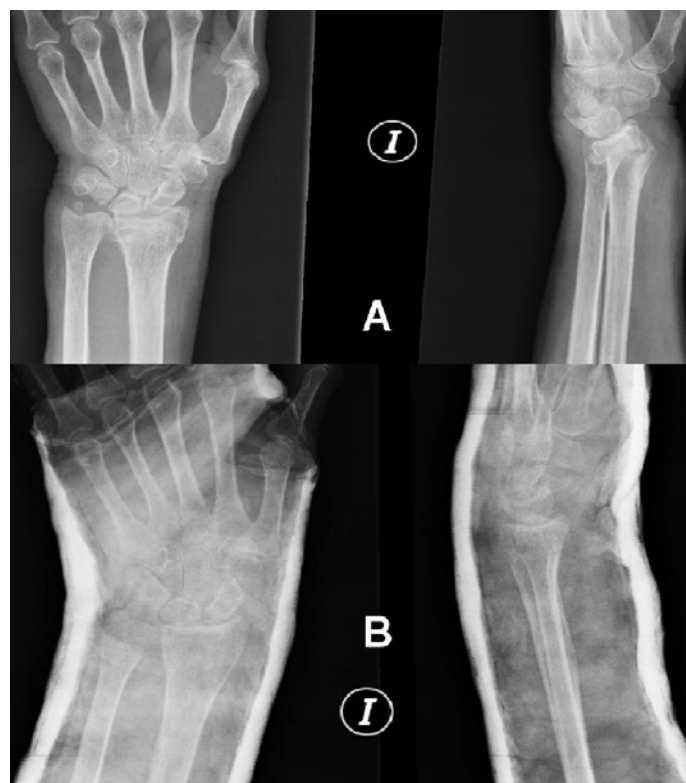

IMAGEN 35



